



# RIS

## Syndrome Radiologique Isolé

1

Découverte fortuite d'hypersignaux T2 dont la morphologie, la topographie et le nombre vous font évoquer une pathologie inflammatoire du système nerveux central

### CRITÈRES DIAGNOSTIQUES\*

AU MOINS 3 DES 4 CRITÈRES SUIVANTS

≥ 1 lésion Gd+ ou ≥ 9 lésions T2

≥ 3 lésions périventriculaires

≥ 1 lésion juxta-corticale

≥ 1 lésion sous-tentorielle - médullaire

PÉRIVENTRICULAIRE



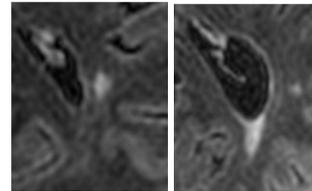

Contact avec le ventricule

JUXTA-CORTICALE



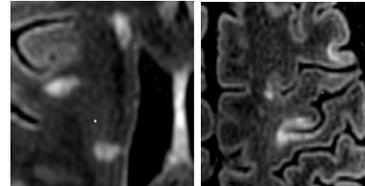

Contact avec le cortex

2

Contact du neurologue demandeur ou du centre expert SEP de votre région

PAS D'ANTÉCÉDENT NEUROLOGIQUE ÉVOCATEUR DE PATHOLOGIE INFLAMMATOIRE/DÉMYÉLINISANTE\*

EXAMEN NEUROLOGIQUE NORMAL\*

3

Envoie de l'IRM et de la fiche au centre expert de NICE coordinateur national RIS par courrier ou par mail

[lebrun-frenay.c@chu-nice.fr](mailto:lebrun-frenay.c@chu-nice.fr)

[callier.c@chu-nice.fr](mailto:callier.c@chu-nice.fr)

\*McDonald et al, 2005  
Lebrun et al, 2008  
Okuda et al, 2009